Schéma du polycop p. 3:



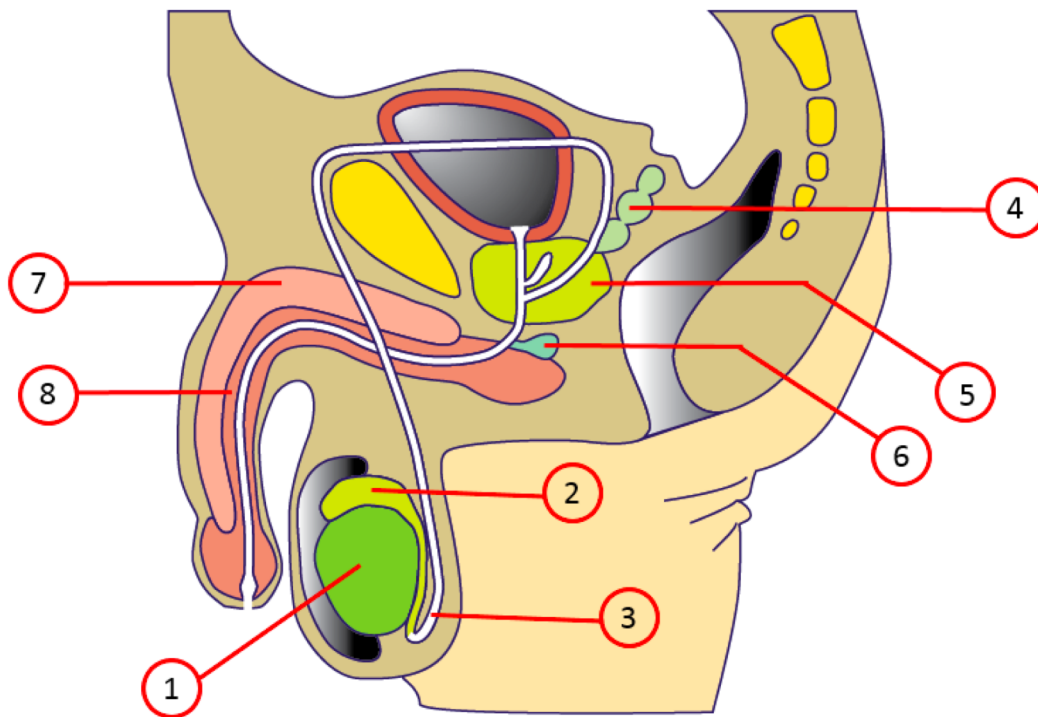

Le canal de la glande bulbo-urétrale n'est pas très juste sur ce schéma.



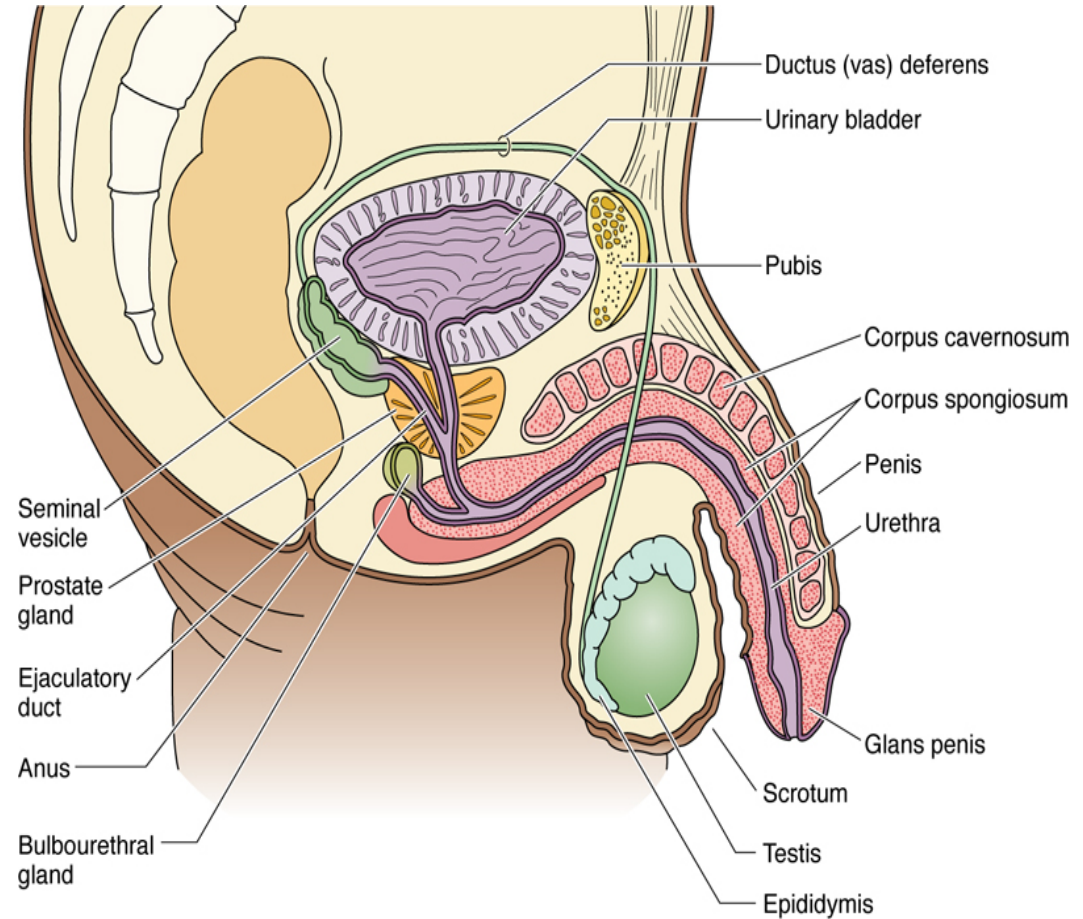

Anatomie correcte